# Patho-anatomical findings in the visible bulge in the umbilical region of pigs, diagnosed with umbilical hernia at the time of slaughter

Supervisor: Henrik Elvang Jensen, KU og Ken Steen Pedersen, VSP



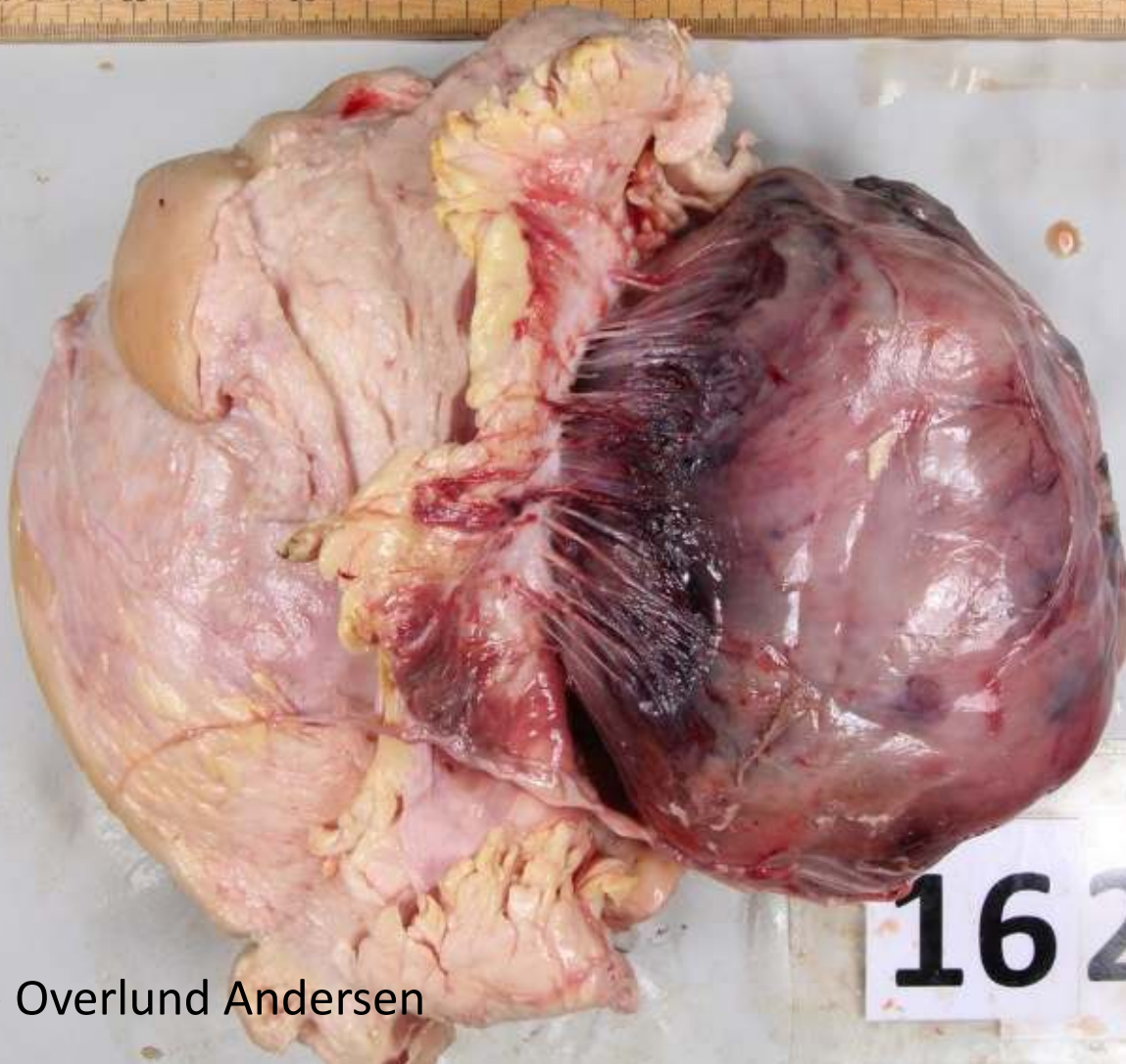

Else Marie Overlund Andersen

Rebecca Spangsberg

- lavere tilvækst
- højere dødelighed
- produktionstab
- dårlig økonomi for landmanden
- dårlig velfærd for grisen

Billedet er lånt fra hjemmesiden:  
[http://www.aphis.usda.gov/animal\\_health/vet\\_accreditation/nvap\\_modules/FIT/FIT/fit0245.htm](http://www.aphis.usda.gov/animal_health/vet_accreditation/nvap_modules/FIT/FIT/fit0245.htm)











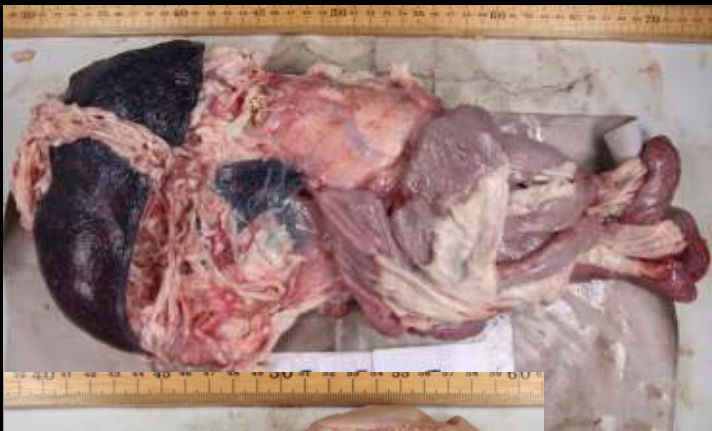

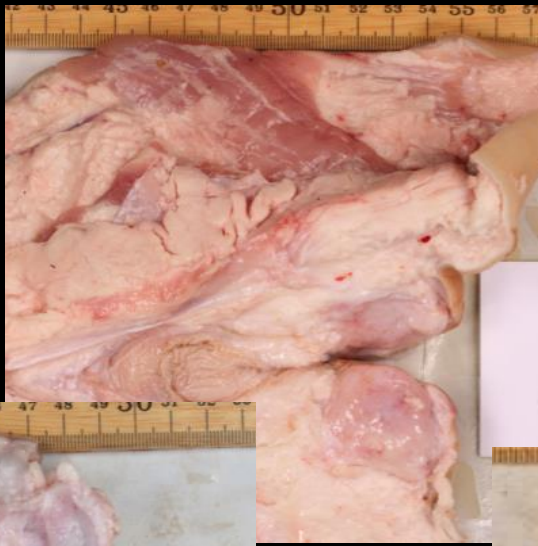

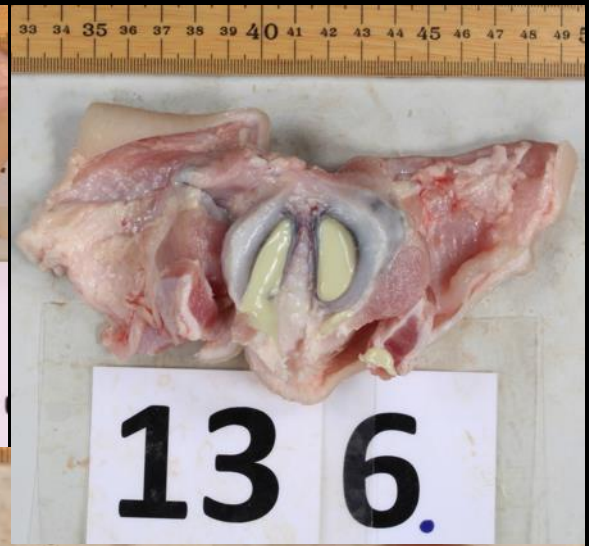

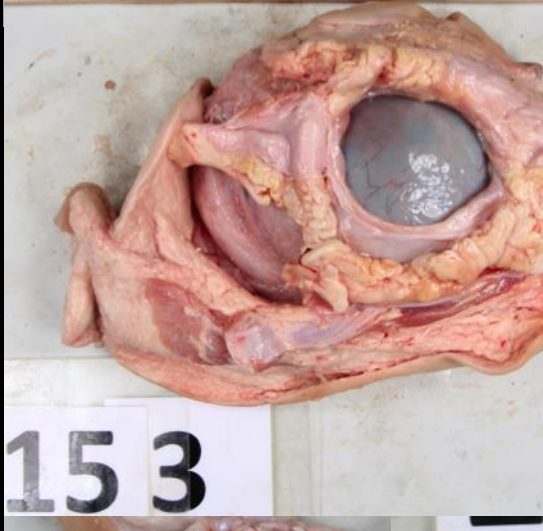

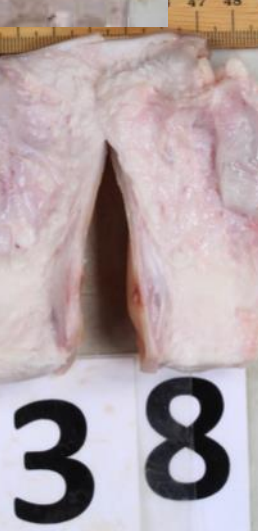

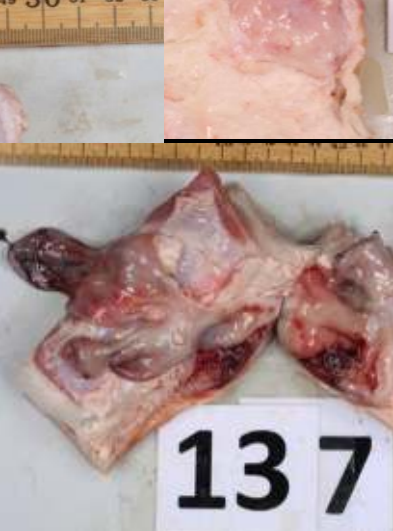

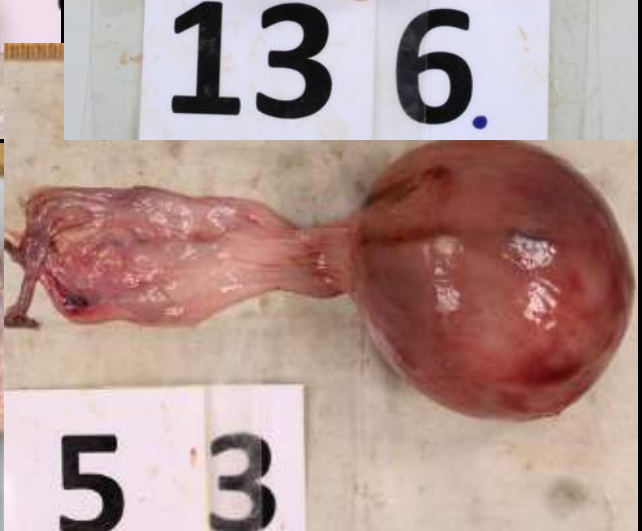

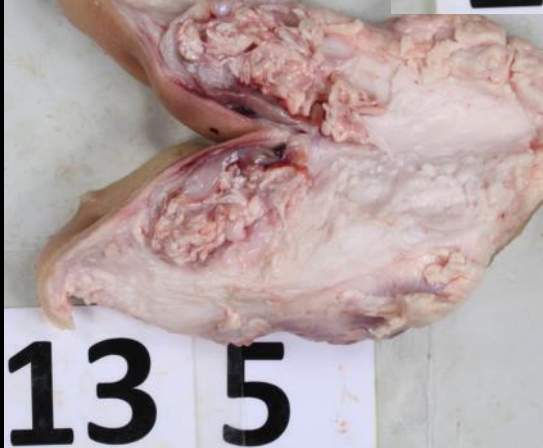

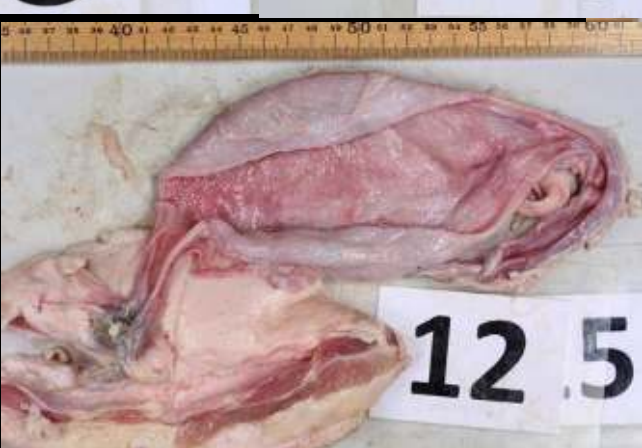

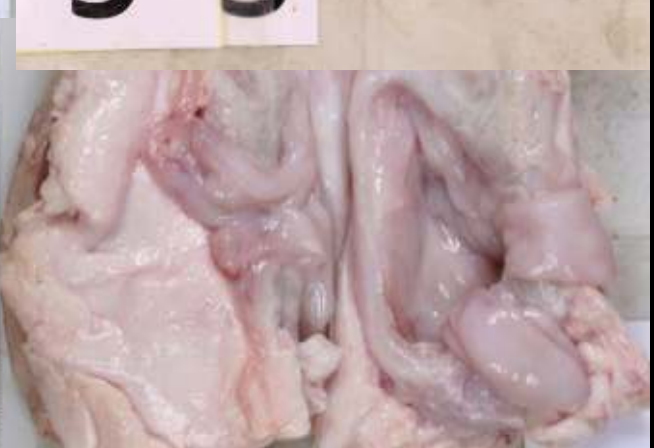

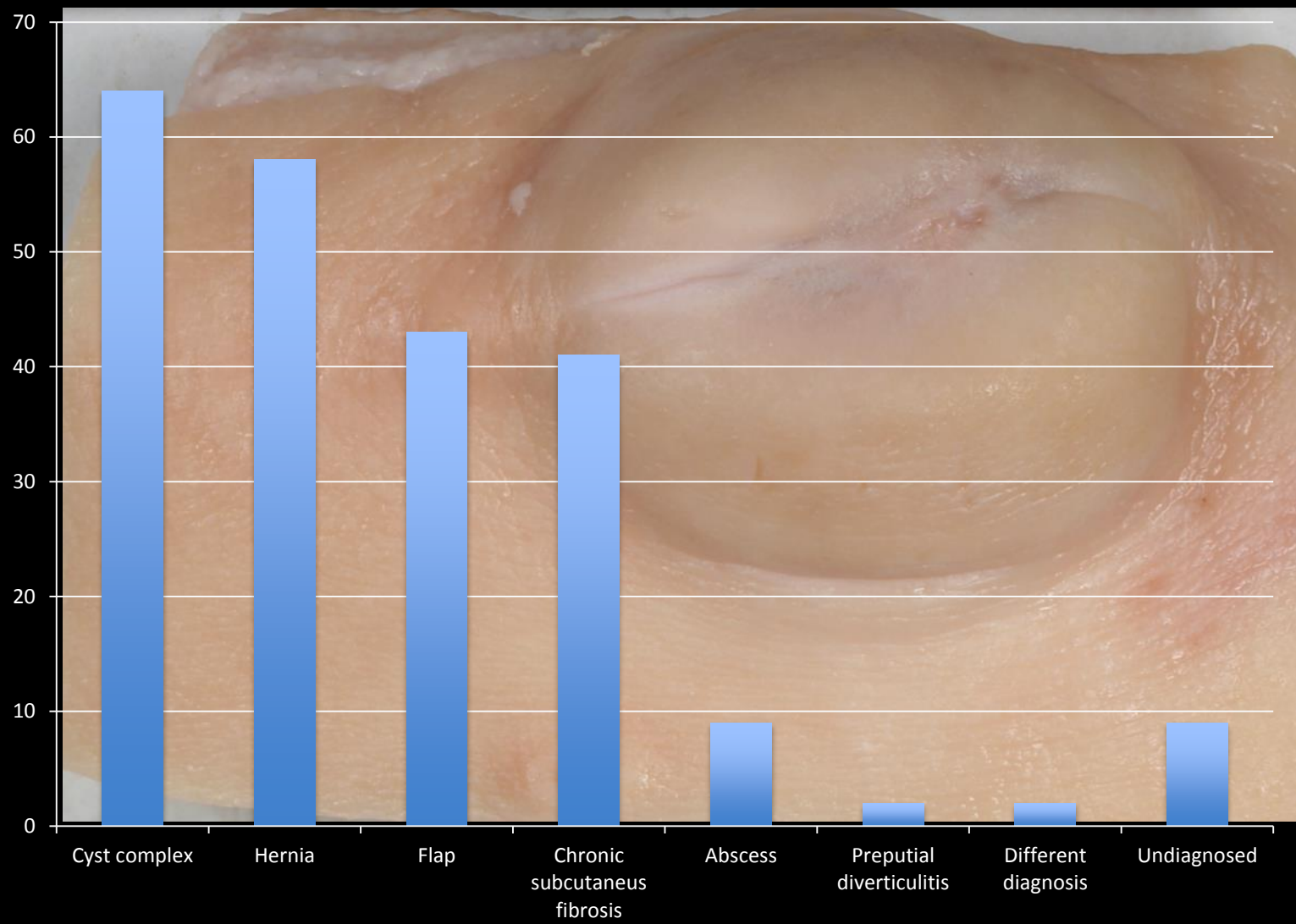

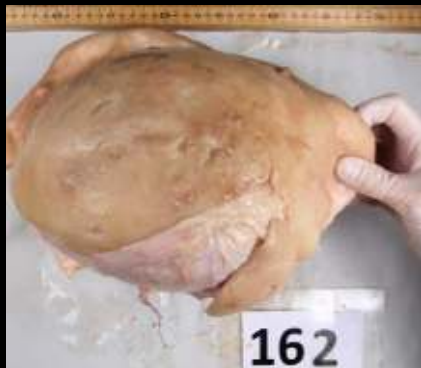

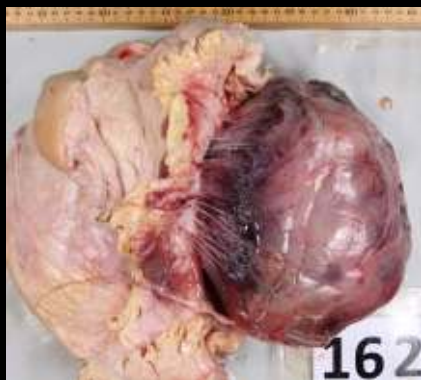

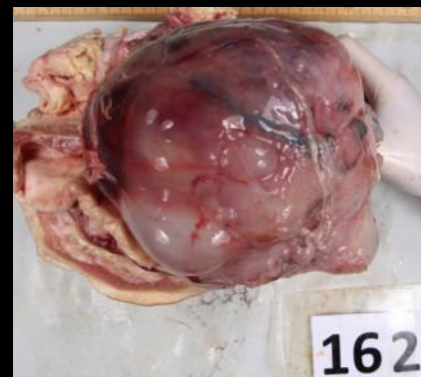

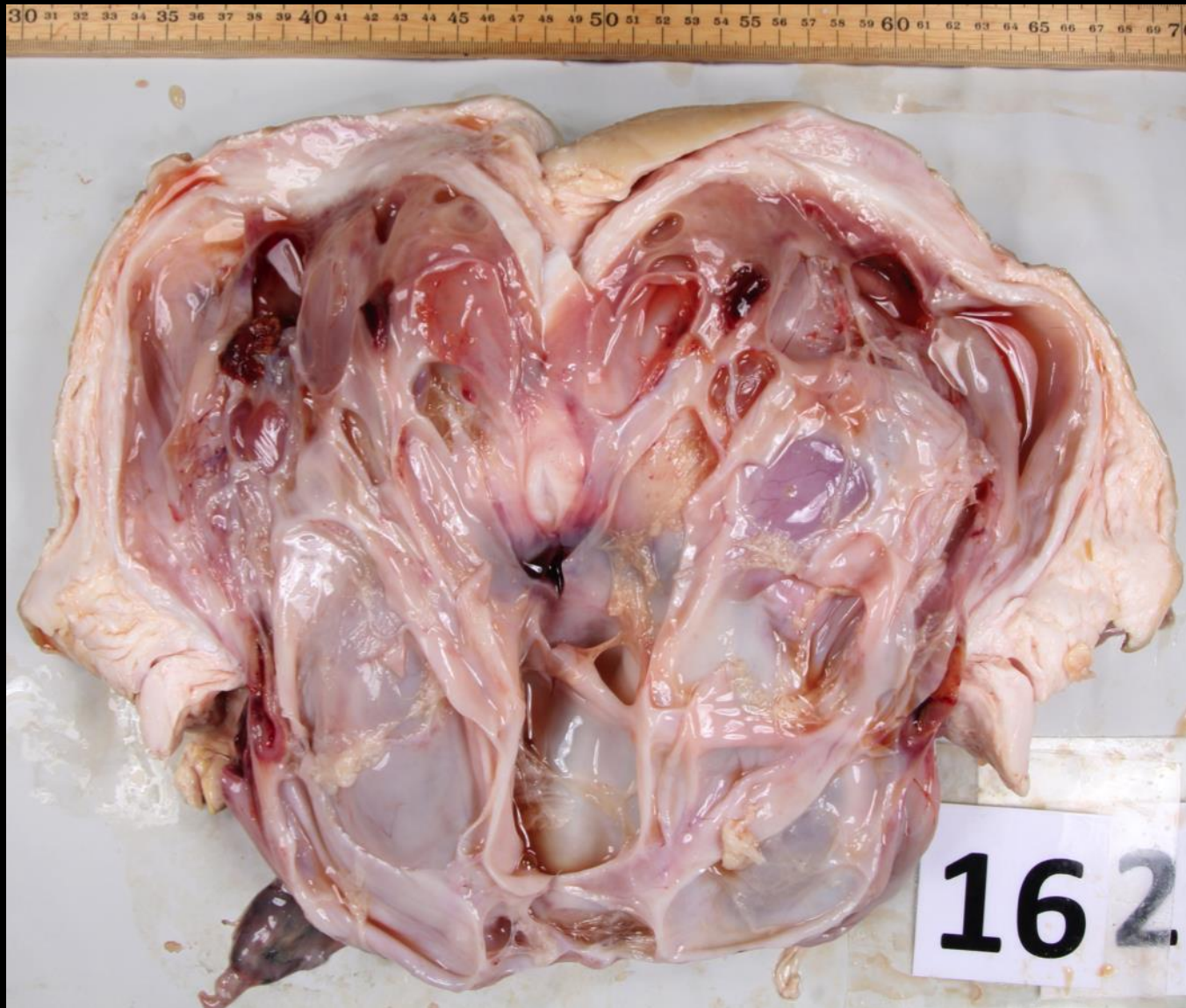

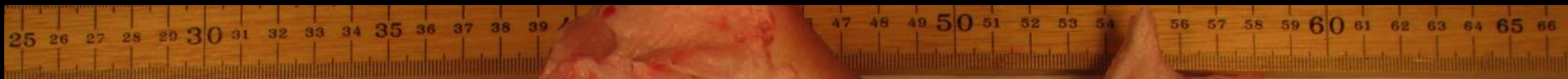

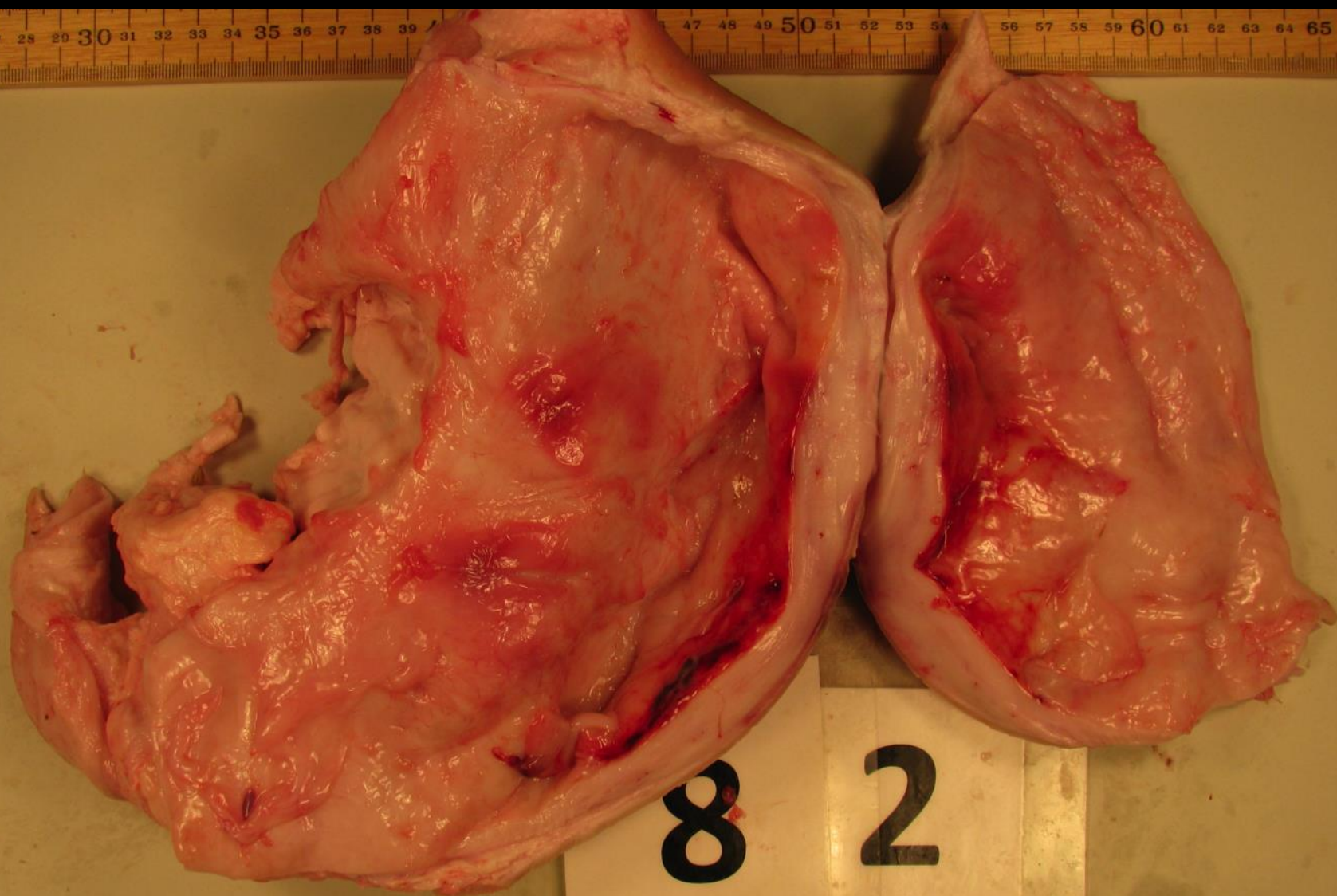

8 2







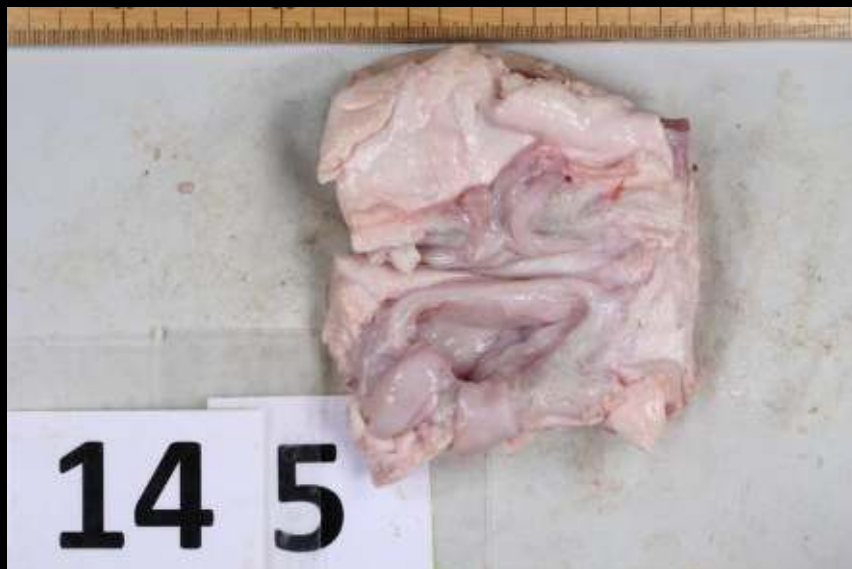

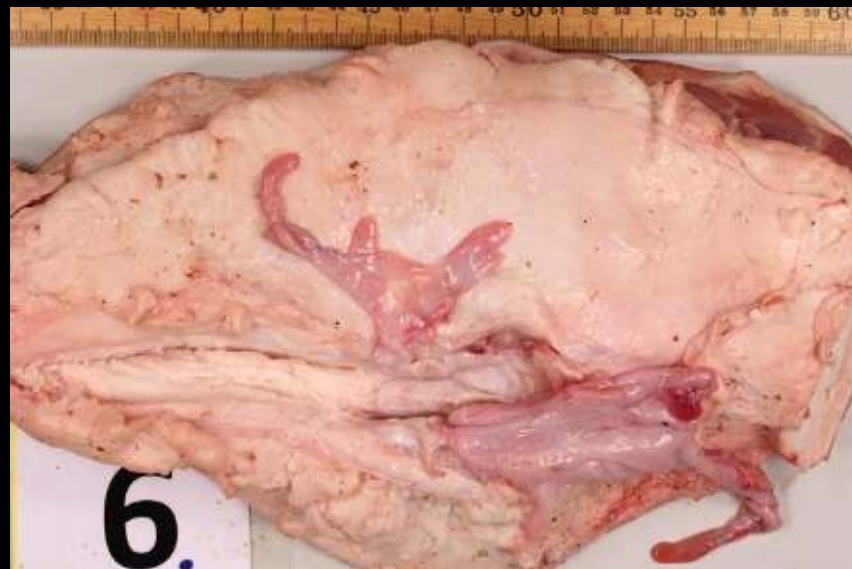

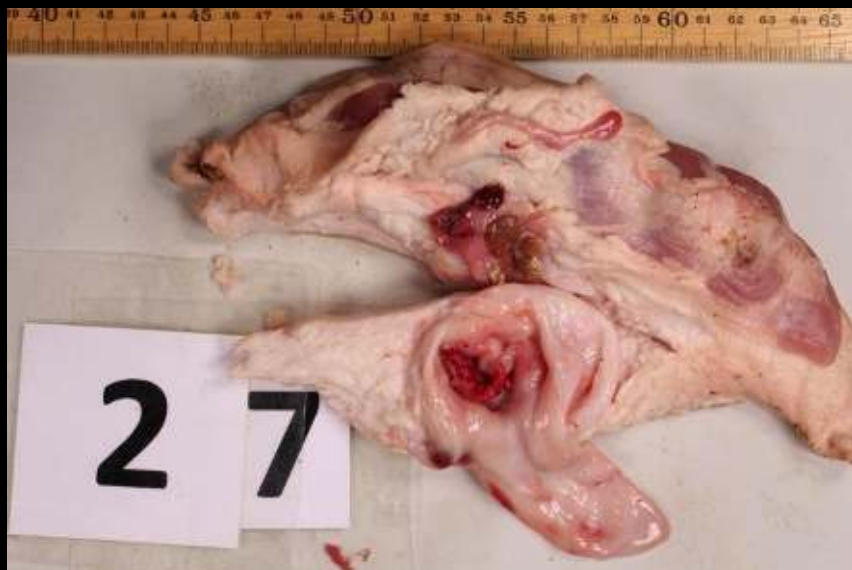

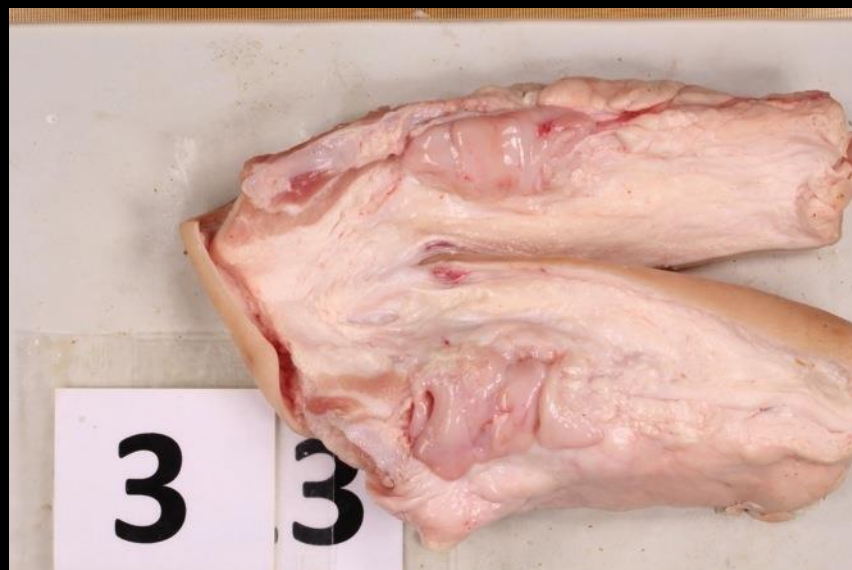

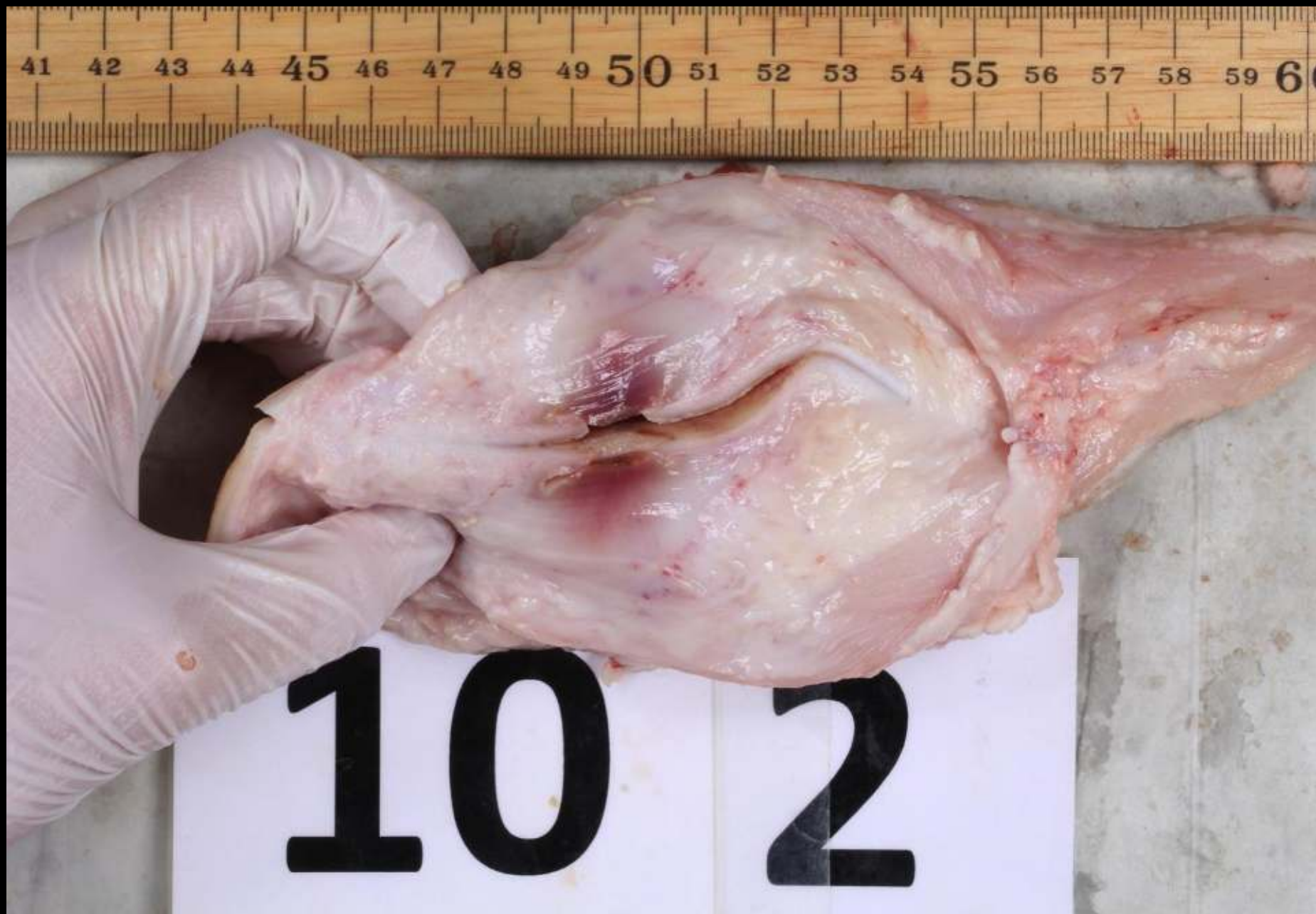

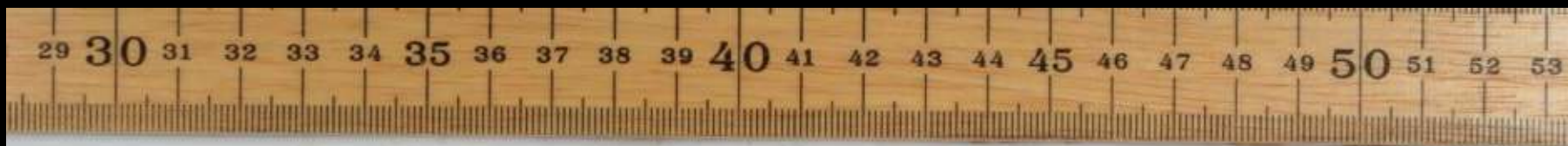

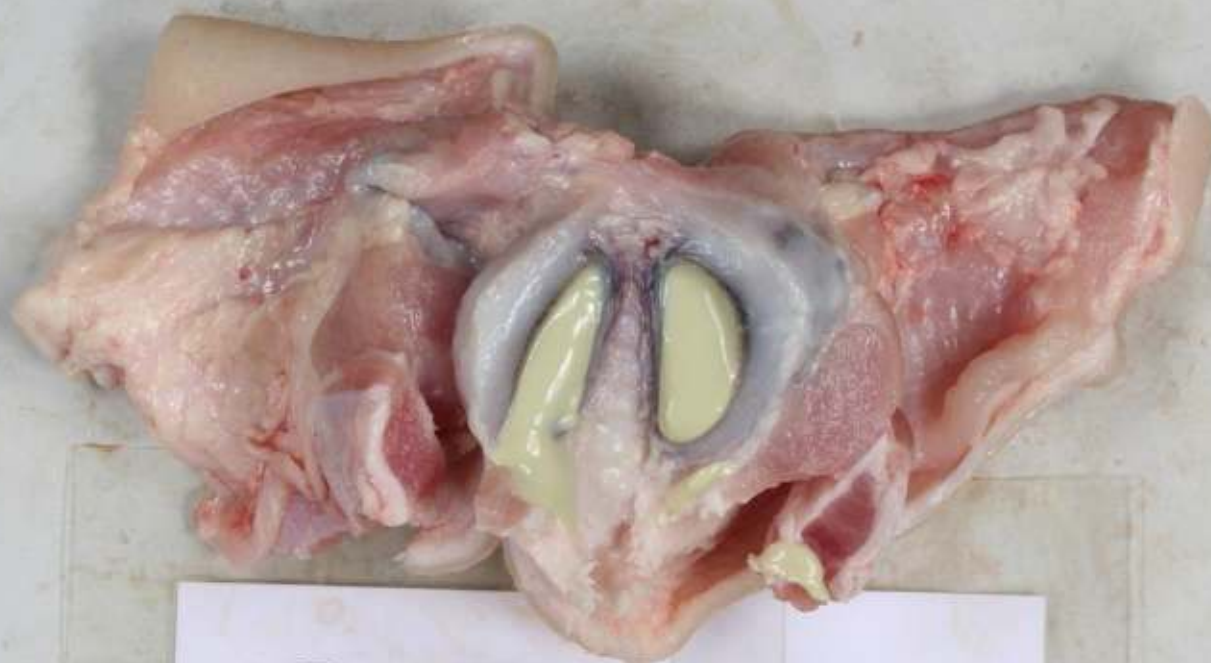

13 6.



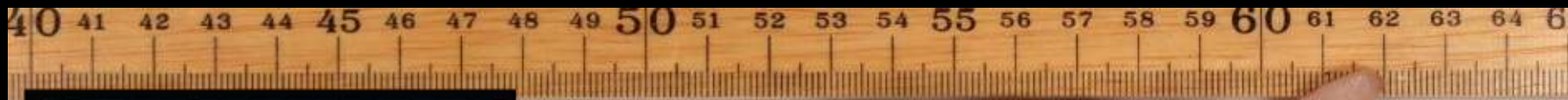

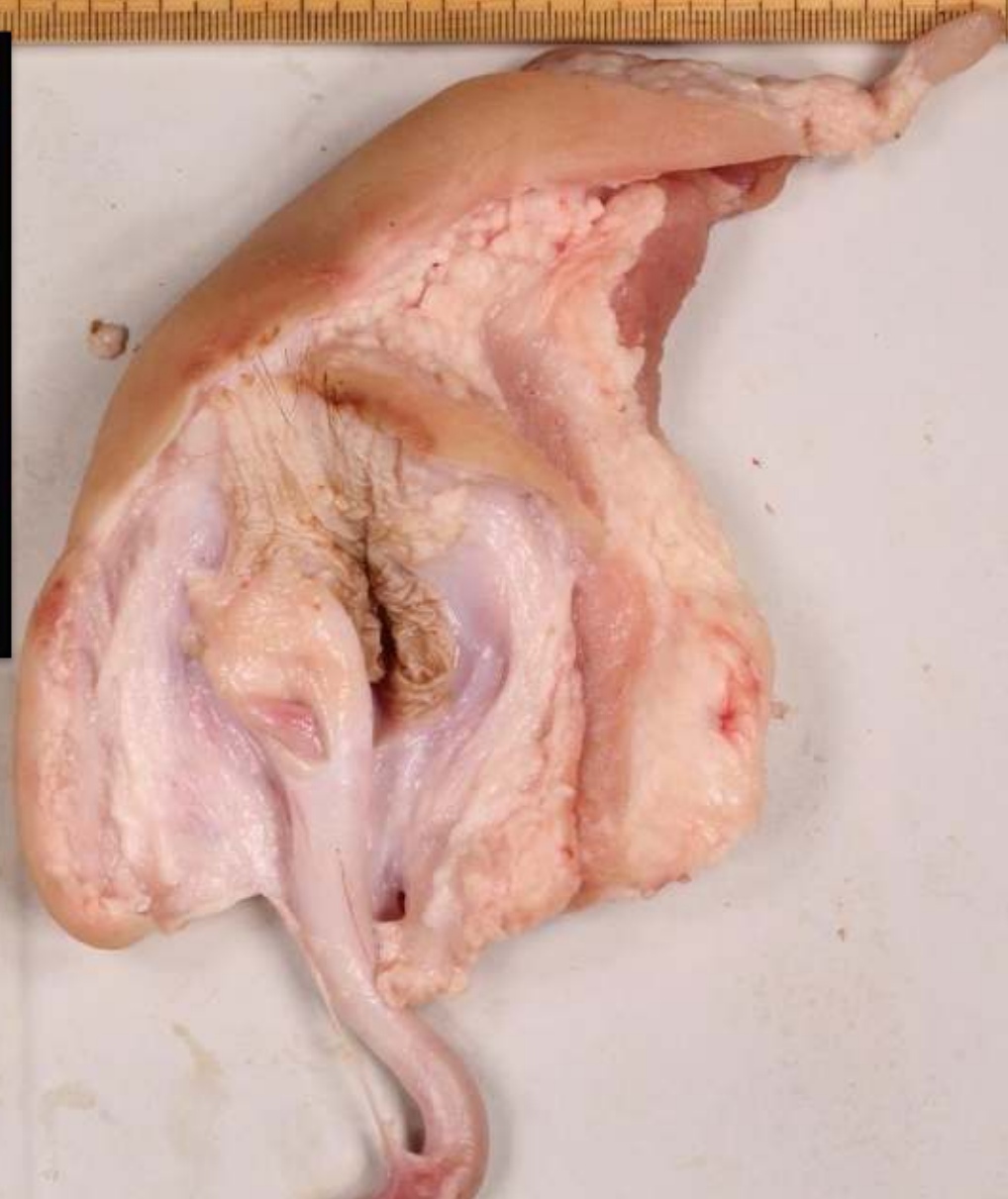

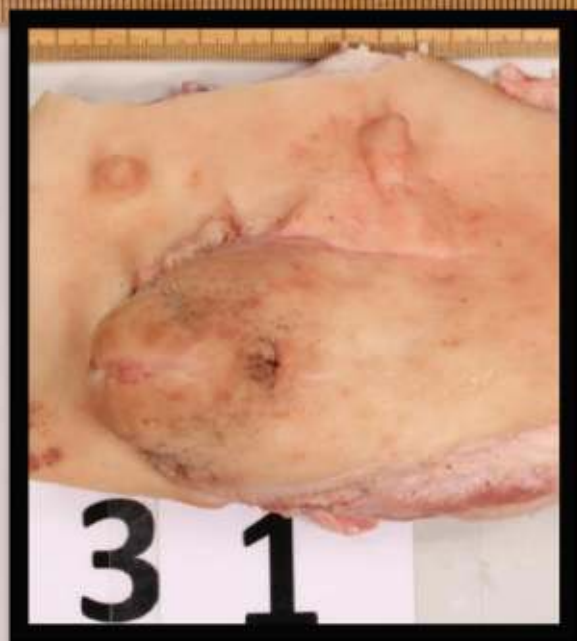

22

3 1





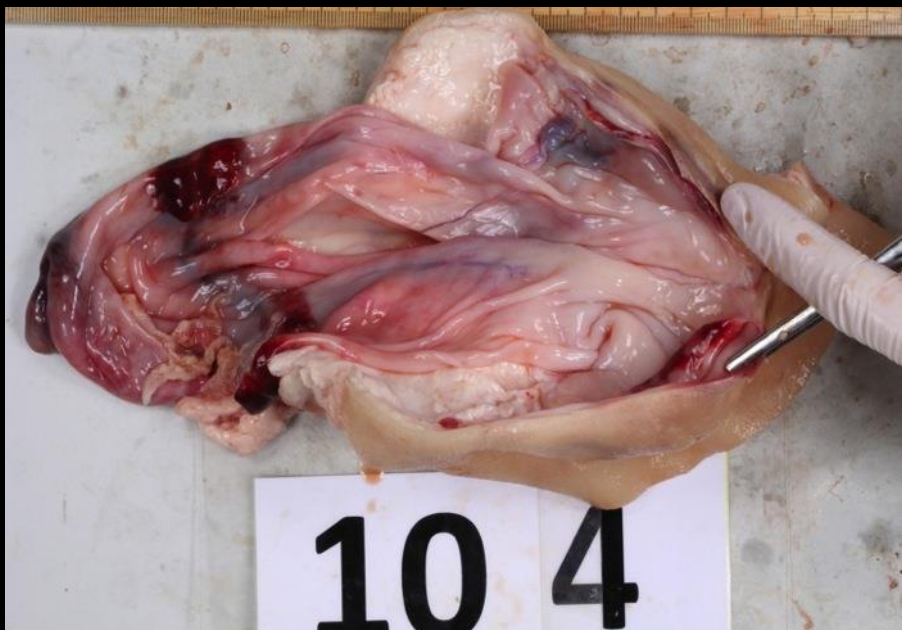

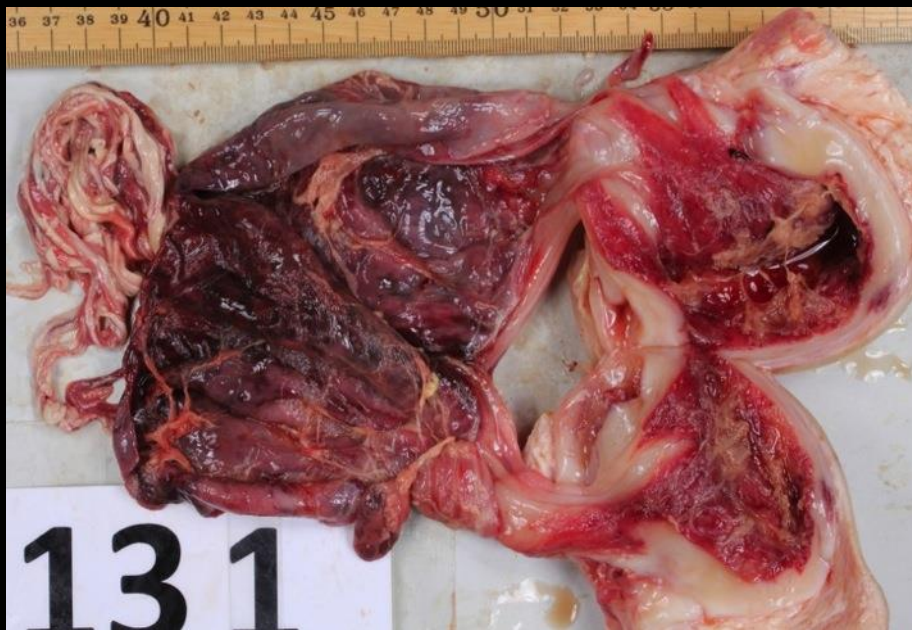

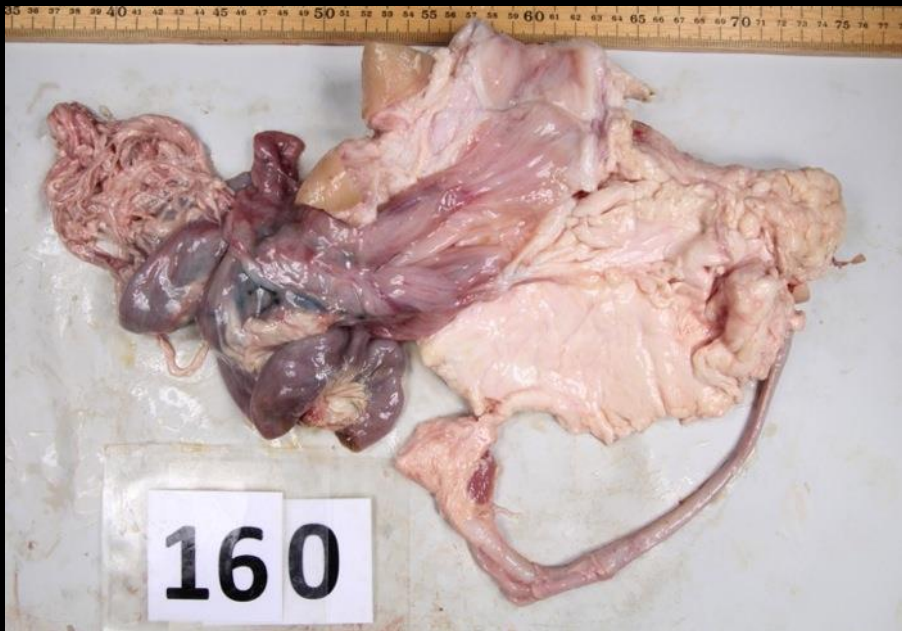

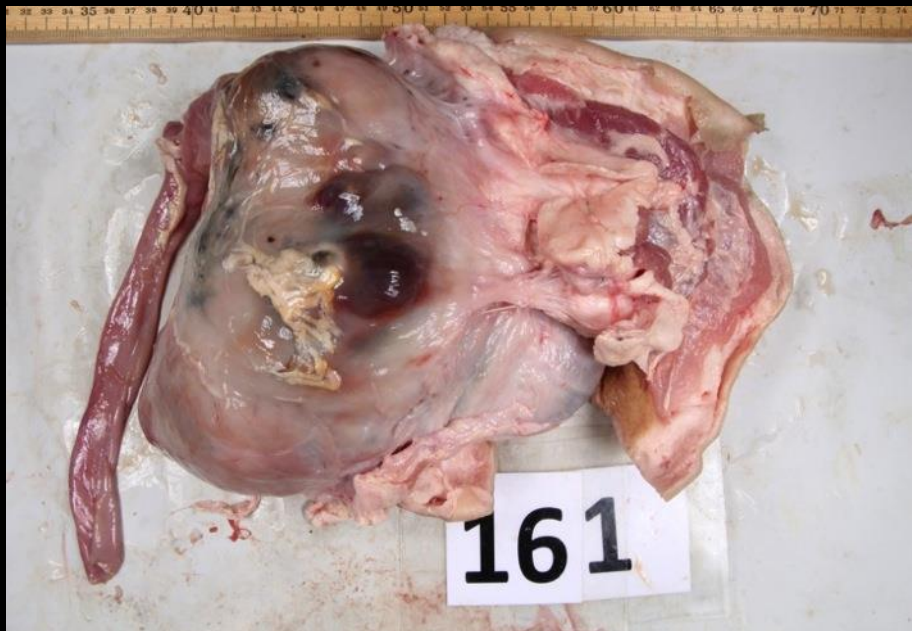

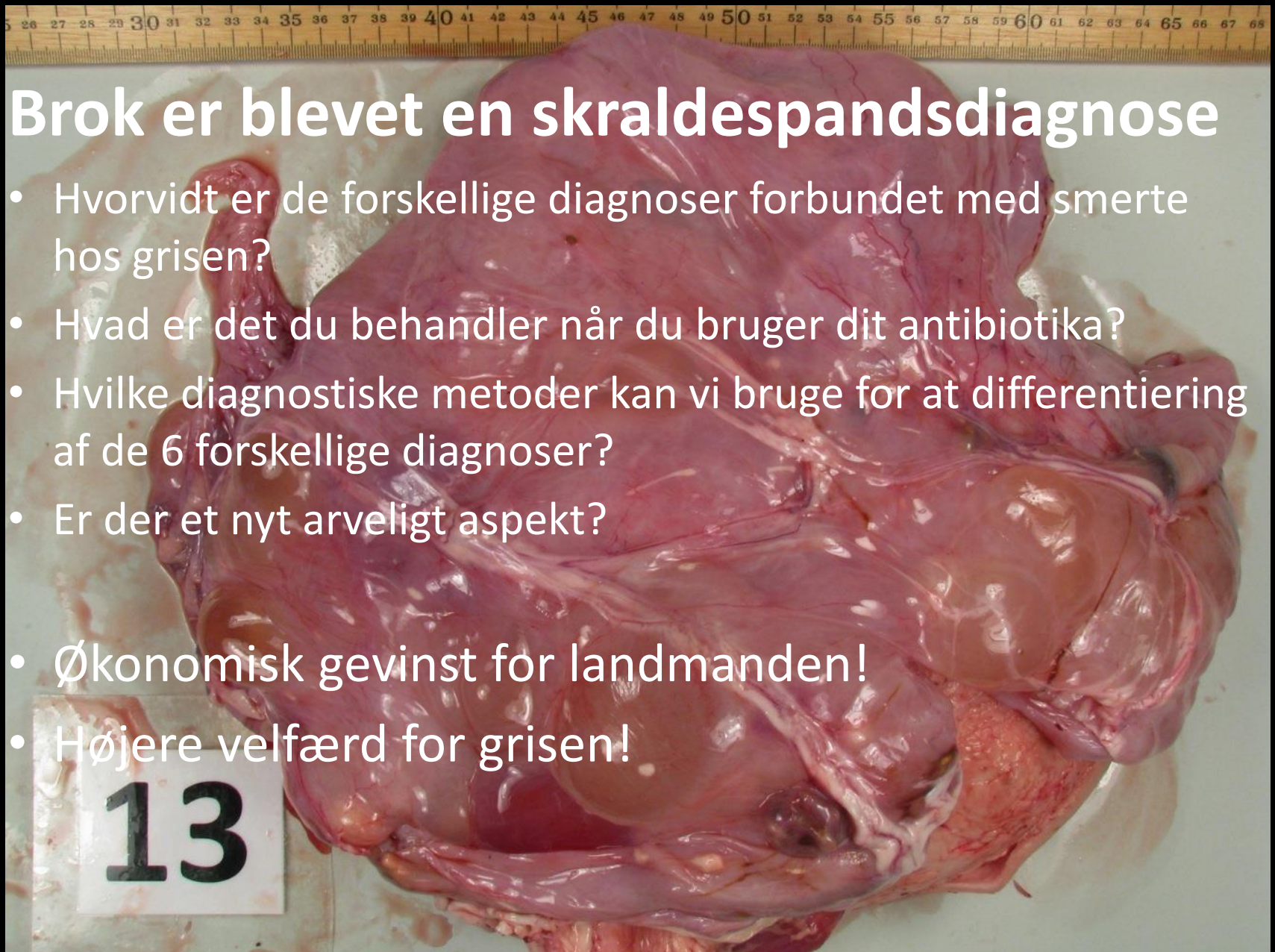

# Brok er blevet en skraldespandsdiagnose

- Hvorvidt er de forskellige diagnoser forbundet med smerte hos grisen?
- Hvad er det du behandler når du bruger dit antibiotika?
- Hvilke diagnostiske metoder kan vi bruge for at differentiering af de 6 forskellige diagnoser?
- Er der et nyt arveligt aspekt?
- Økonomisk gevinst for landmanden!
- Højere velfærd for grisen!

**13**